

# SID



ابزارهای  
پژوهش



سرویس ترجمه  
تخصصی



کارگاه های  
آموزشی



بلاگ  
مرکز اطلاعات علمی



سامانه ویراستاری  
STES



فیلم های  
آموزشی

## کارگاه های آموزشی مرکز اطلاعات علمی



آموزش مهارت های کاربردی در تدوین و چاپ مقالات ISI

آموزش مهارت های کاربردی  
در تدوین و چاپ مقالات ISI



روش تحقیق کمی

روش تحقیق کمی



آموزش نرم افزار Word برای پژوهشگران

آموزش نرم افزار Word  
برای پژوهشگران



۲ و ۳ خرداد ۱۳۹۲

# همایش کشوری سارکوئیدوز



## Differential Diagnosis of Sarcoidosis

**R. Naghshin MD**

**Associate Professor,**

**IRAN UNIVERSITY OF MEDICAL SCIENCES (IUMS)**

Sarcoidosis is a diagnosis of exclusion, and it is impossible to completely exclude alternative diagnoses. The diagnosis is established when clinicoradiographic findings are supported by histologic evidence of noncaseating granulomatous inflammation and other causes of granulomas and local reactions have been reasonably excluded.

Patients with sarcoidosis presenting with pulmonary symptoms often have a relative delay in the diagnosis of sarcoidosis, as these symptoms are nonspecific, and alternative diagnoses, such as asthma or bronchitis, are often considered. The diagnosis of sarcoidosis requires evidence of multisystem disease such that granulomatous inflammation is present in at least two organs.

There is an association between Sjogren disease and sarcoidosis, both diseases may coexist and be difficult to distinguish, particularly when there is lung involvement. Both diseases can present with keratoconjunctivitis sicca, parotid swelling, lung involvement, and cutaneous anergy.

To differentiate nodular pattern in Chest X-ray and CT scan of thorax in sarcoidosis and alveolar cell carcinoma, you should pay attention to shape, size, distribution, and border of nodules. In sarcoidosis there are multiple small, discrete nodules involving both lung fields diffusely, but in alveolar cell carcinoma there are numerous alveolar nodules and the nodules have irregular or fuzzy margins that are characteristic of alveolar, rather than interstitial nodules.

# SID



ابزارهای  
پژوهش



سرویس ترجمه  
تخصصی



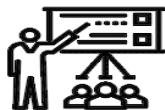

کارگاه های  
آموزشی



بلاگ  
مرکز اطلاعات علمی



سامانه ویراستاری  
STES



فیلم های  
آموزشی

## کارگاه های آموزشی مرکز اطلاعات علمی



تازه های آموزش  
آموزش مهارت های کاربردی در تدوین و چاپ مقالات ISI

آموزش مهارت های کاربردی  
در تدوین و چاپ مقالات ISI



تازه های آموزش  
روش تحقیق کمی

روش تحقیق کمی



تازه های آموزش  
آموزش نرم افزار Word برای پژوهشگران

آموزش نرم افزار Word  
برای پژوهشگران